

## Dermatite de contact



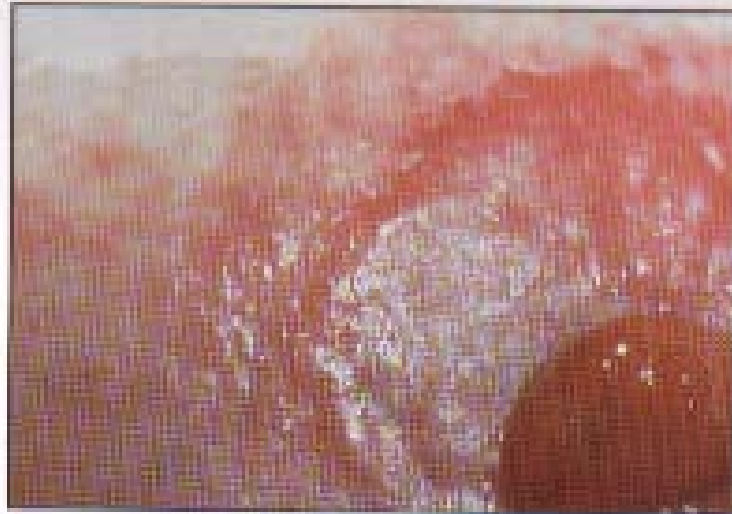

## Rougeur avec excoriation :

Caractérisée par une peau dénudée et parfois suintante.

### Causes :

- Humidité excessive sous le sac collecteur et/ou protecteur cutané.
- Protecteur cutané trop grand.
- Changement pas assez fréquent ou trop fréquent.
- Infiltration de selles (surtout l'iléostomie).
- Hygiène déficiente.
- Usage de produits de nettoyage pour peau péristomale trop agressif.

### Recommandations :

- Utiliser la procédure de Stanley :
  1. Déposer une mince couche de protecteur cutané en poudre sur la peau excoriée, enlever l'excédent de poudre.
  2. Fixer la poudre en appliquant l'*Adhésif Médical®* en aérosol ou protecteur liquide.
  3. Recommencer les étapes 1 et 2 à deux reprises. Toujours commencer par la poudre qui traite, terminer par l'*Adhésif Médical®* ou les protecteurs liquides.
  4. Appliquer l'appareil collecteur.
    - Réviser la technique de changement de l'appareil collecteur.